

ANATOMIA



ARTROLOGÍA DEL MIEMBRO INFERIOR



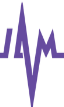

RECORDAR.... ARTICULACIONES

- TIPO Y GÉNERO
- SUPERFICIES ARTICULARES
- MEDIOS DE UNIÓN
- MOVIMIENTO



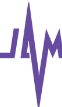

SÍNFISIS PUBIANA

Es una sínfisis , fibrocartilaginosa

SUPERFICIES ARTICULARES:

- ambos pubis
- disco interpubiano fibrocartilaginoso

MEDIOS DE UNIÓN:

- ligamentos anteriores, posteriores, inferiores y superiores



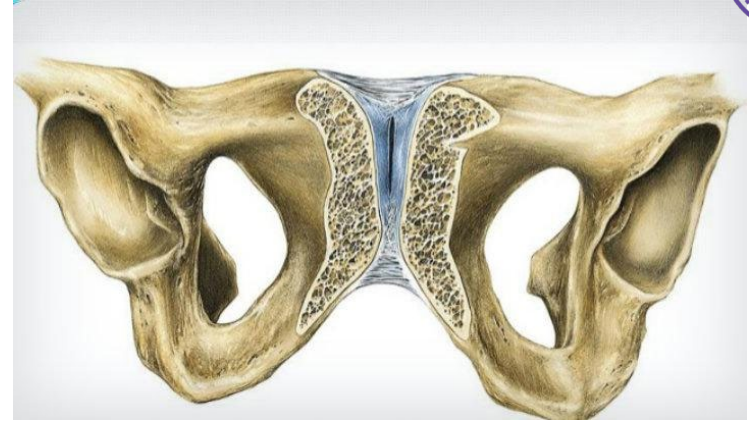

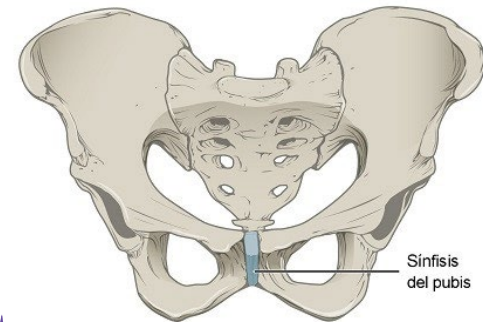

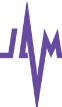

ARTICULACIÓN COXOFEMORAL

Tipo y género: diartrosis - enartrosis

SUPERFICIES ARTICULARES:

- cabeza del fémur-fosita del lig redondo
- acetábulo del hueso coxal
- labrum acetabular o rodete cotiloideo

MEDIOS DE UNIÓN:

- cápsula articular
- ligamentos:
 - ileofemoral
 - pubofemoral
 - isquifemoral
 - lig redondo de la cabeza del fémur





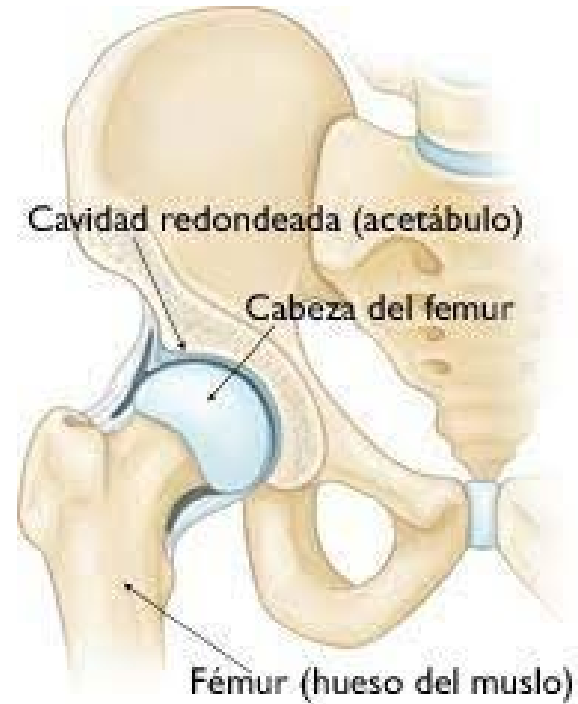

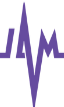

Ligamentos iliofemoral y pubofemoral

Inserciones del lig iliofemoral :

- desde EIAI , desciende en abanico:
 - porción transversa termina en el trocánter mayor
 - porción descendente termina en el trocánter menor

Inserciones del lig pubofemoral:

Tiene sus inserciones en el pubis , se dirige hacia la cápsula y al trocánter menor

El lig pubofemoral y los 2 haces del lig iliofemoral forman la **N de Welcker**



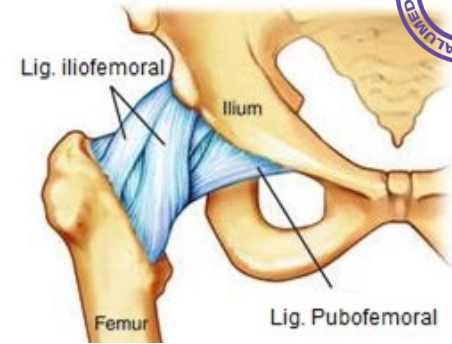

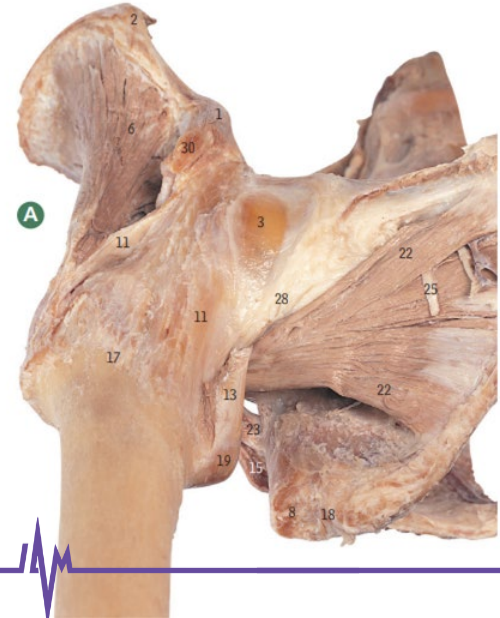

Ligamento isquiofemoral y ligamento redondo

Ligamento isquiofemoral:

- posterior e inferior se dirige desde el isquion hacia la fosa trocanterica

Ligamento redondo:

- desde la fosita de la cabeza del fémur hacia el ligamento transverso del acetábulo



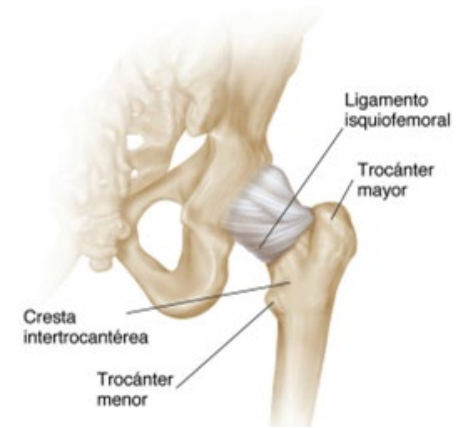

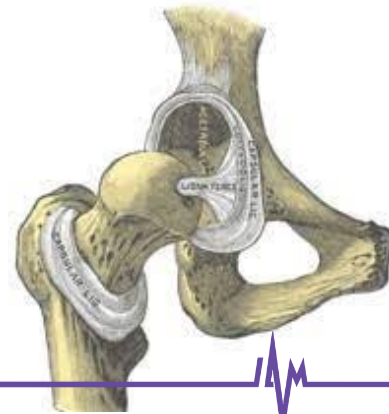

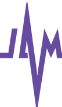

ARTICULACIÓN DE LA RODILLA

TIPO Y GÉNERO: diartrosis (sinovial)

- Por la función: troclear
- Por la anatomía: bicondílea

SUPERFICIES ARTICULARES:

Fémur:

- cóndilos femorales
- tróclea

Rótula

Tibia:

- carillas articulares de sus cóndilos

Meniscos: dos fibrocartílagos que aumentan la superficie articular (Medial C- Lateral O) unidos hacia adelante por el *ligamento transverso de la rodilla*

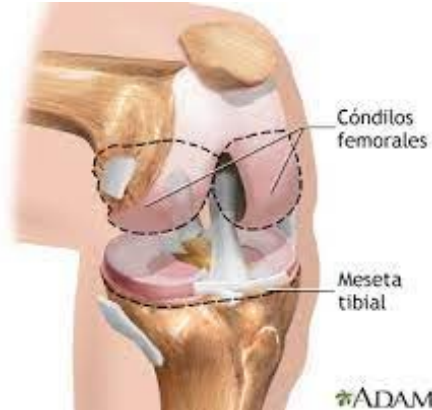

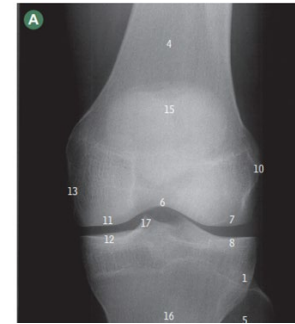

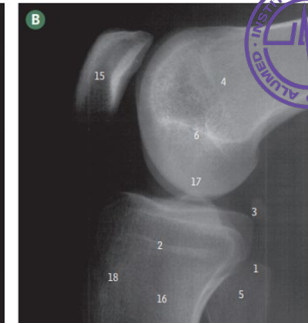

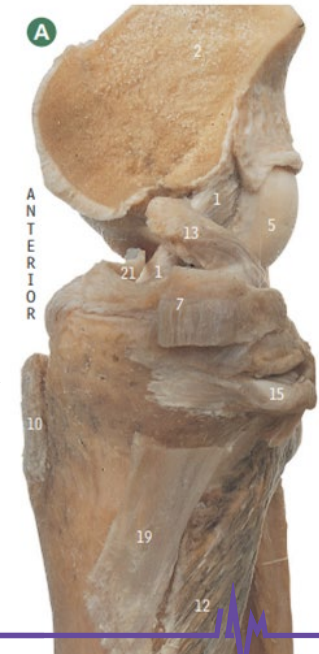

Meniscos de la rodilla



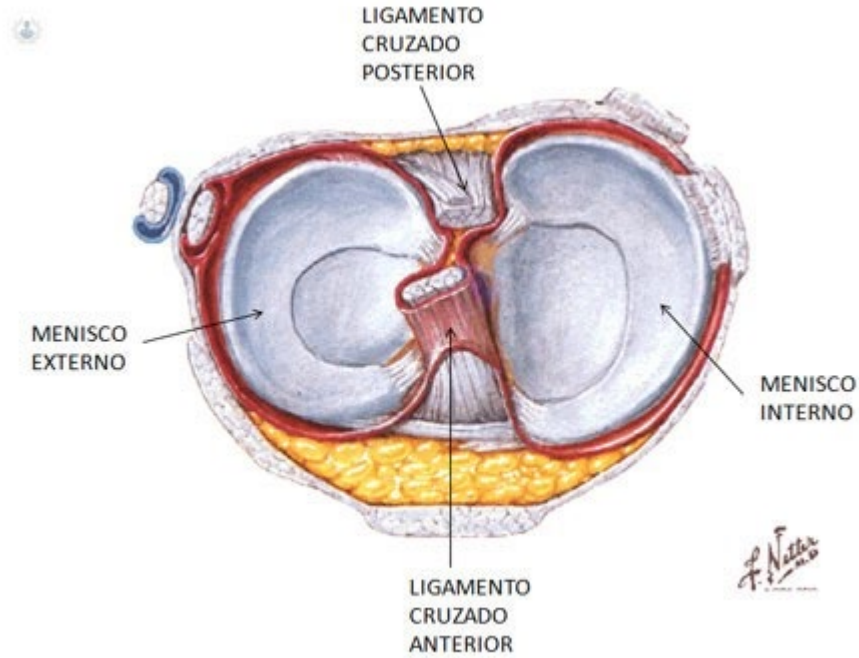

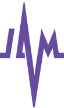

MEDIOS DE UNIÓN:

- Cápsula articular
- Ligamentos:
 - anteriores
 - posteriores
 - colaterales
 - cruzados

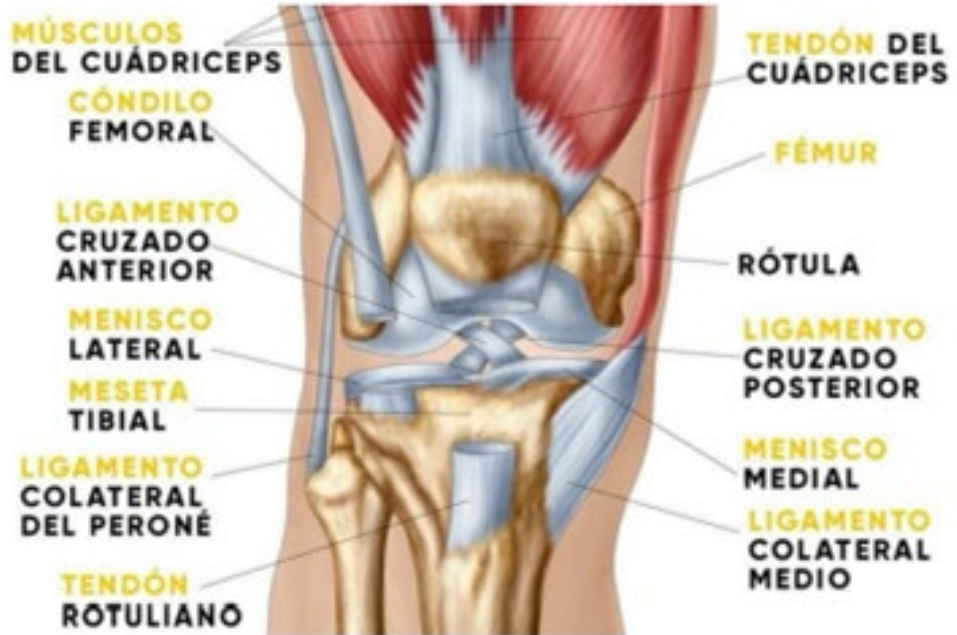

Ligamentos anteriores

LIGAMENTO ROTULIANO O TENDÓN DEL CUÁDRICEPS FEMORAL

Conformado por:

- aleta rotuliana lateral, expansión del m. vasto lateral
- aleta rotuliana medial, expansión del vasto medial
- el tracto iliotibial recubre la artic. desde lateral
- expansiones del ms sartorio recubre la arti. desde medial



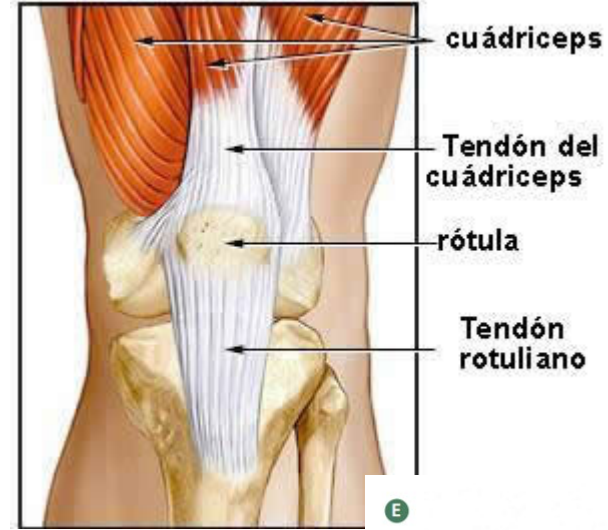

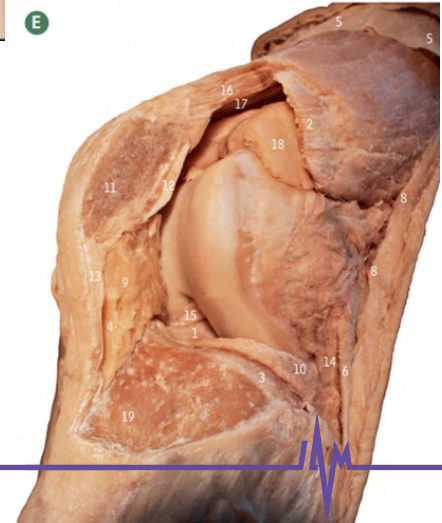

Ligamentos posteriores

- *casquete medial*, fibras verticales que van desde del fémur a la tibia
- *lig poplíteo oblicuo*, corresponde a fibras reflejas del músculo semimenbranoso
- *lig popliteo arcuato*, forma una arcada arriba del ms popliteo
- *casquete lateral*, desde tibia y peroné hasta el ligamento popliteo arcuato



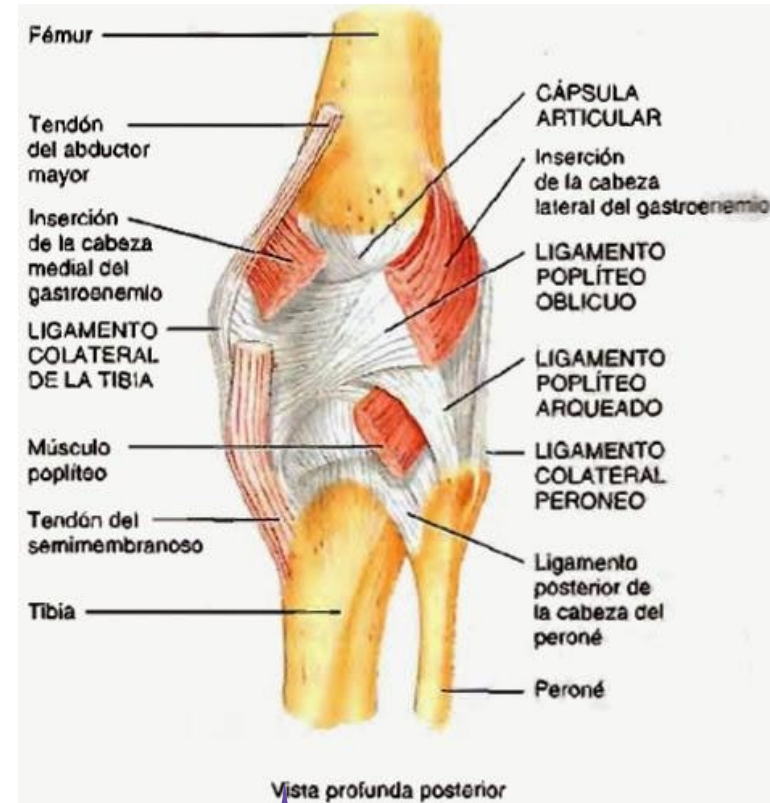

Ligamentos colaterales

Ligamento colateral tibial o lateral interno: desde el cóndilo medial del fémur hasta la tibia

Ligamento colateral peroneo o lateral externo: desde el cóndilo lateral hacia la cabeza del peroné



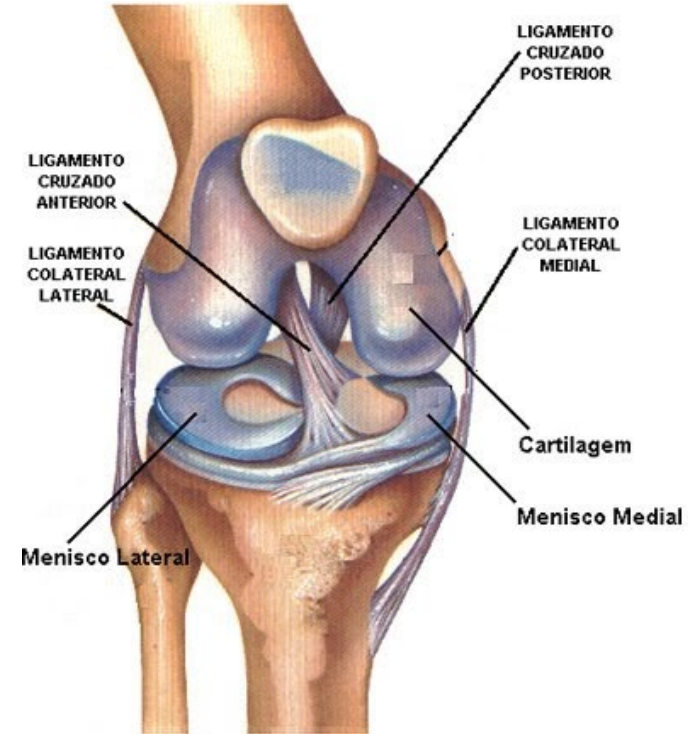

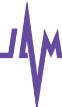

Ligamentos cruzados

- *Cruzado anterior*: desde el área intercondilea anterior hasta la cara medial del cóndilo lateral del fémur
- *Cruzado posterior*: desde el área intercondilea posterior hacia la cara lateral del cóndilo medial del fémur





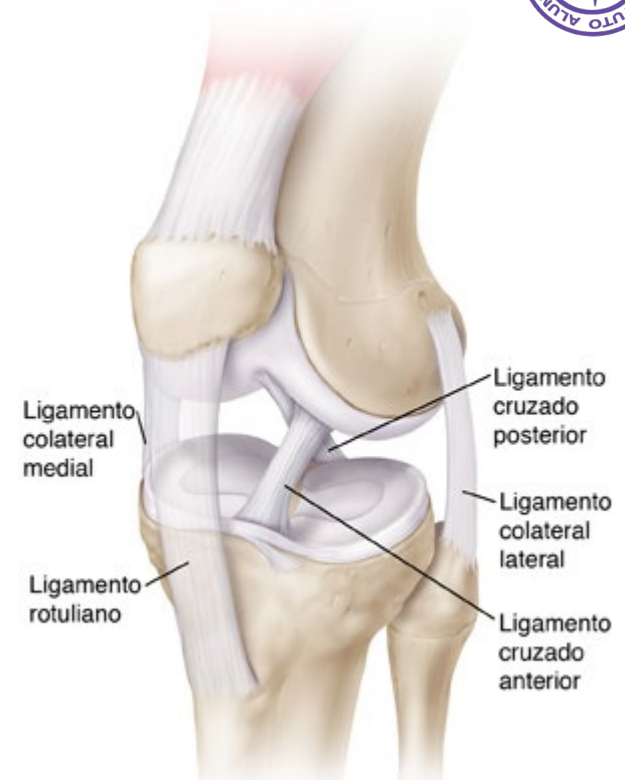

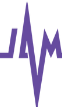

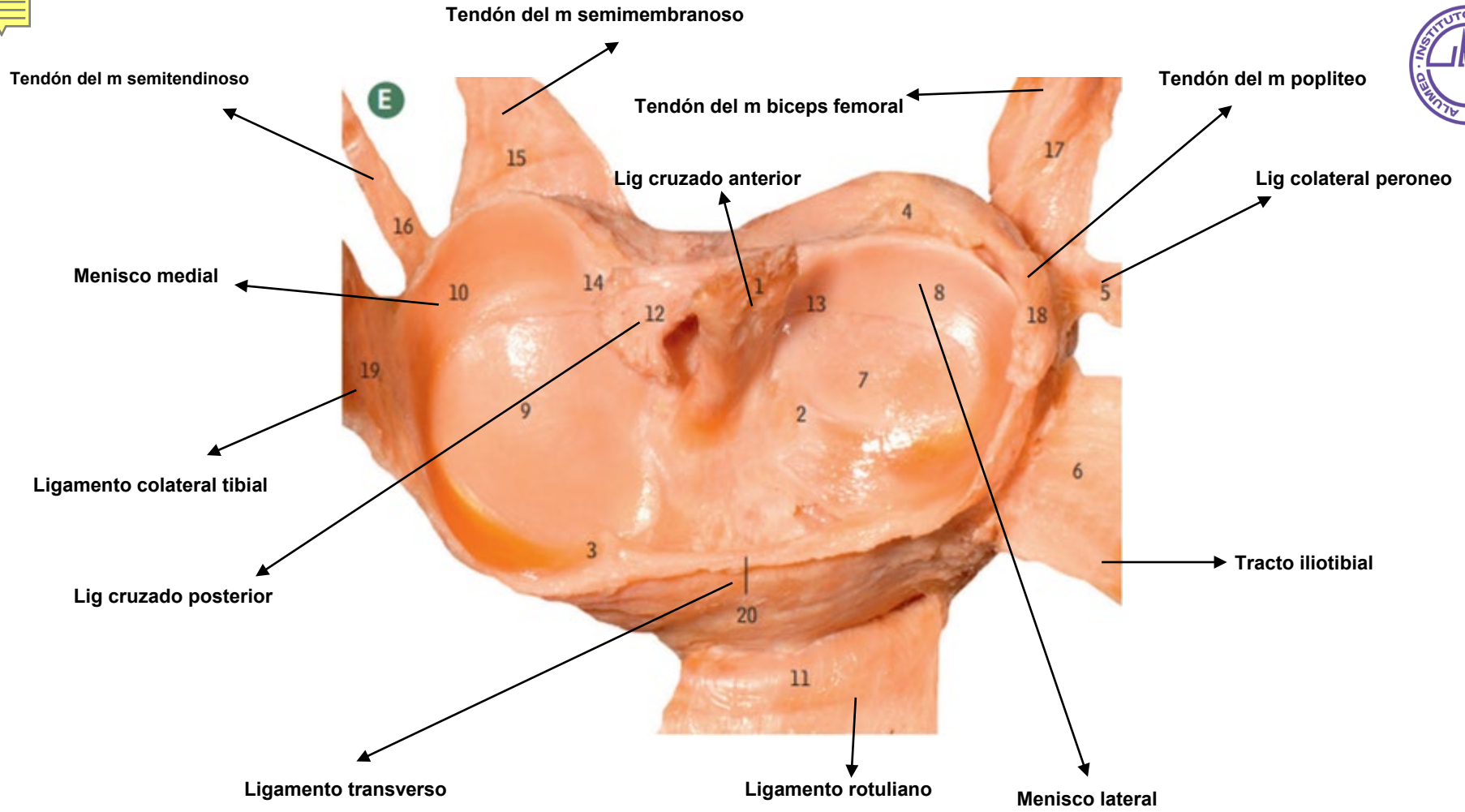

ARTICULACIÓN TIBIOPERONEA

- **PROXIMAL:** SINOVIAL PLANA
- **MEMBRANA INTERÓSEA**
- **DISTAL:** SINDESMOSIS, SIRVE DE ESTABILIZADORA DEL COMPLEJO TIBIA PERONÉ ASTRÁGALO

sindesmosis: articulacion fibrosa, cuyos huesos se recubren por tejido fibroso



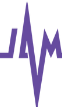

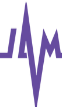

Articulación peroneo-tibial superior

- **Tipo y género:** diartrosis - artrodia
- **Superficies articulares:**
 - faceta articular de la tibia
 - faceta articular del peroné
- **Medios de unión:**
 - cápsula fibrosa
 - lig peroneostibiales anterior y posterior
- **Movimiento:** deslizamiento de poca extensión



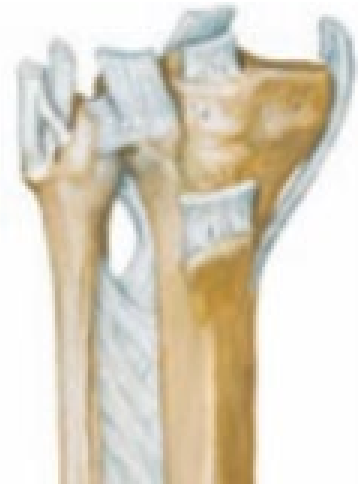

Articulación tibioperonea inferior

- **Tipo y género:** anfiartrosis
- **Superficies articulares:**
 - superficie de la tibia (cara ext)
 - fsuperficie del peroné
- **Medios de unión:**
 - Lig interóseo
 - Ligamento anterior
 - Ligamento posterior
- **Movimiento:** mov transversales



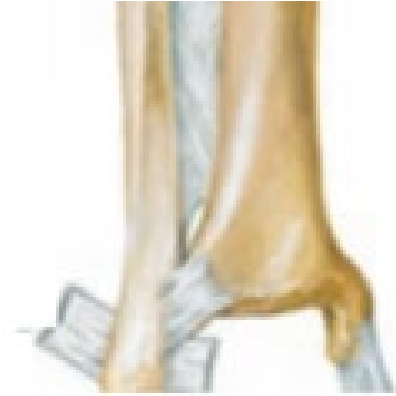

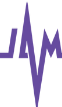

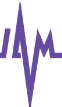

ARTICULACIÓN TIBIO TARSIANA

- **Tipo y género:** diartrosis - troclear
- **Superficies articulares:**
 - mortaja tibioperonea
 - 3 facetas articulares del astrágalo
- **Medios de unión:**
 - cápsula fibrosa reforzada por lig anterior
 - Ligamentos laterales:
 - lig lateral externo (3 haces): desde el maleolo ext hacia el astrágalo
 - Ligamento lateral interno
- **Movimiento:** flexión y extensión



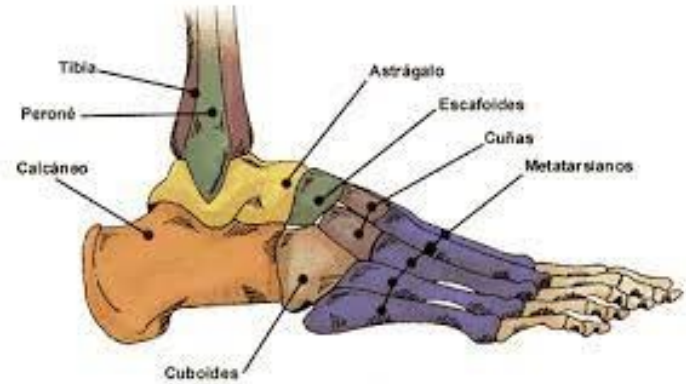

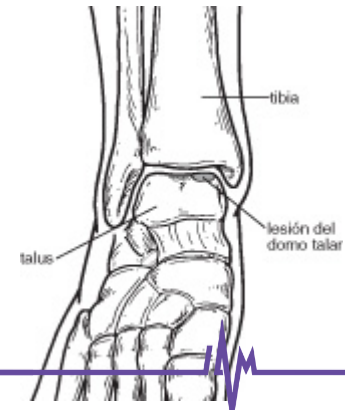

Ligamento lateral externo

- anterior o peroneoastragalino
- medio o peroneocalcaneo
- posterior o peroneocalcaneo (se inserta en el tubérculo del canal del flexor largo propio del dedo grueso)



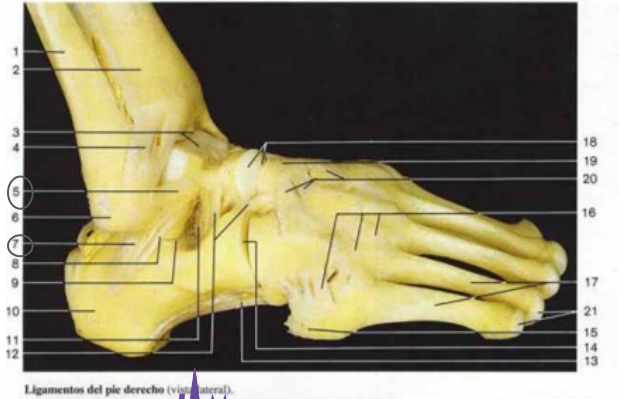

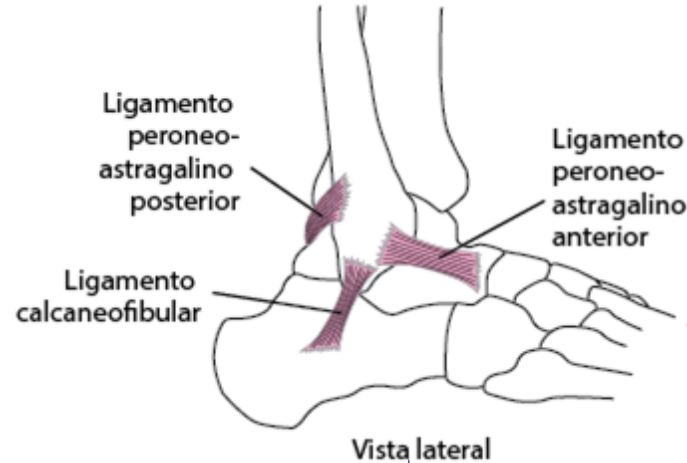

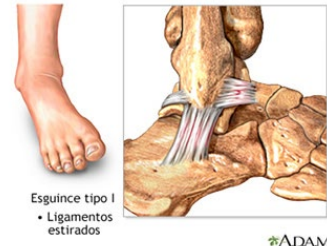

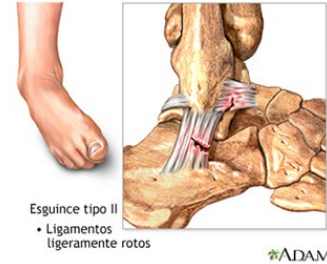

Ligamento lateral interno

- *Capa superficial o ligamento deltoideo*: desde el maléolo int (en abanico) hasta la cara sup del h escafoides y cuello del astrágalo
 - tibioastragalino anterior
 - tibionavicular
 - tibiocalcaneo
 - tibioastagalino posterior
- *Capa profunda*: desde el maléolo int hasta la faceta articular interna del astragalo



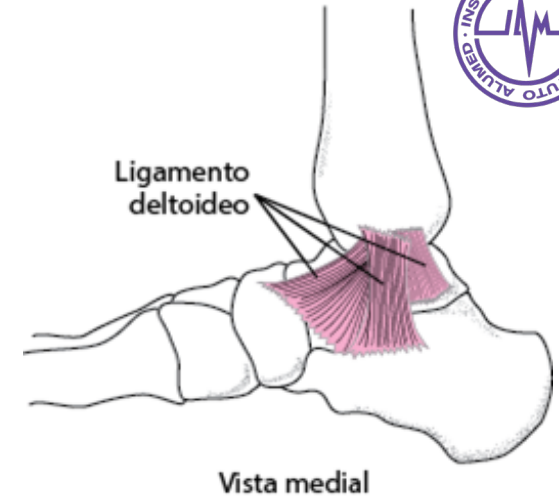

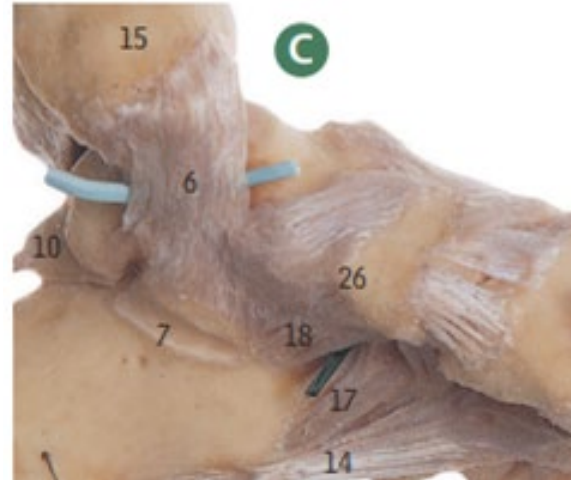

ARTICULACIONES DEL PIE

- **Art astrágalo calcaneas**
- Art de los huesos de la 2° fila del tarso e/ sí
 - escafocuboidea
 - cúneoescafoidea
 - intercuneales
 - cúneocuboidea
- **Art medio tarsiana o de Chopart**
 - astrágalo escafoidea
 - calcaneocuboidea
- **Art tarsometatarsiana o de Lisfranc**
- Art metatarso falángicas e interfalángicas

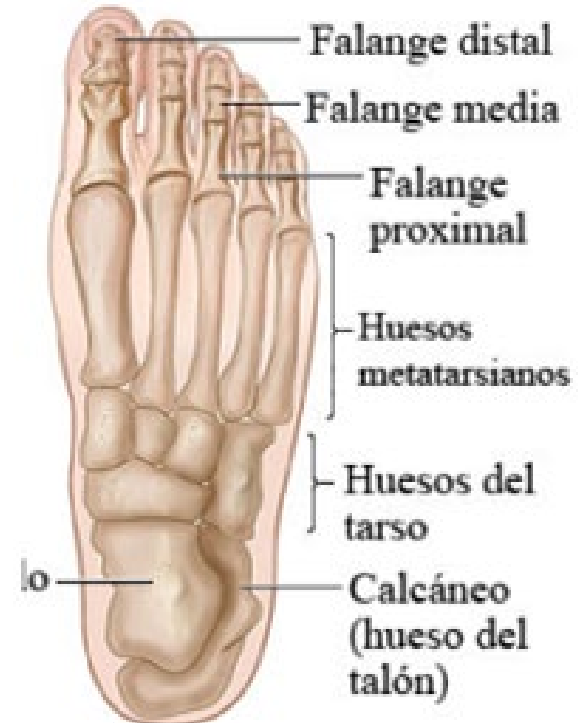

Articulación astrágalo calcánea

ANTERIOR: diartrosis - artrodia (lig dorsal, plantar e interóseo)

POSTERIOR:

- Tipo y género: diartrosis - trocoide
- Superficies articulares: faceta postero ext de la cara inf del astrágalo - superficie calcanea (arriba y adelante)
- Medios de unión:
 - lig astrágalo-calcaneo externo
 - lig astrágalo-calcáneo posterior
 - lig astrágalo-calcáneo interóseo



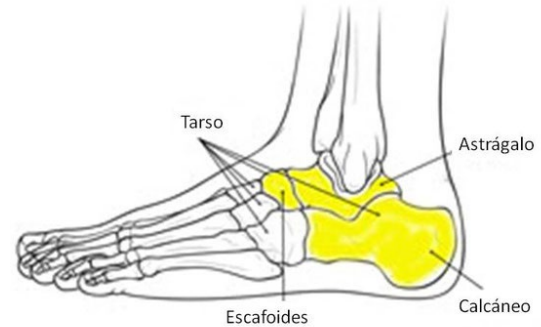

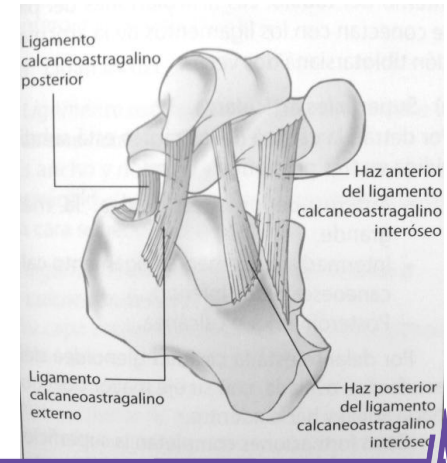

Articulación medio tarsiana o de Chopart

A) Astrágalo escafoidea (enartrosis)

a) Superficies articulares:

- i) cabeza del astrágalo
- ii) cara post del escafoides
- iii) cara sup del calcáneo
- iv) lig calcaneo escafoideo inferior

b) Medios de unión:

- i) cápsula articular
- ii) Ligamentos: *calcáneo escafoideo inf, calcáneo astrágalo escafoideo superior, astrágalo calcáneo interoseo y calcáneo escafoideo externo* (forma parte del ligamento en Y junto con el lig calcaneocuboideo)



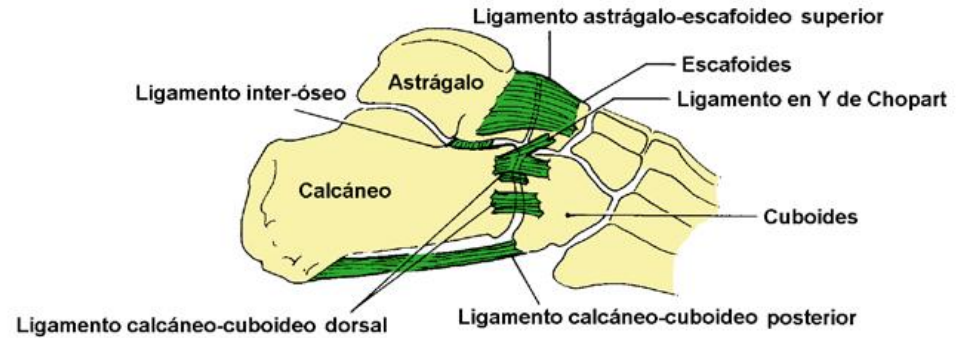

Articulación medio tarsiana o de Chopart

B) Calcáneoecuboidea (encaje recíproco)

- Superficies articulares: apóf mayor del calcáneo - cara posterior del cuboides
- Medios de unión: cápsula articular reforzada por:
 - lig calcaneo cuboideo superior o dorsal
 - lig calcaneo cuboideo inferior o plantar
 - lig calcaneo cuboideo interno (haz externo del ligamento en Y)



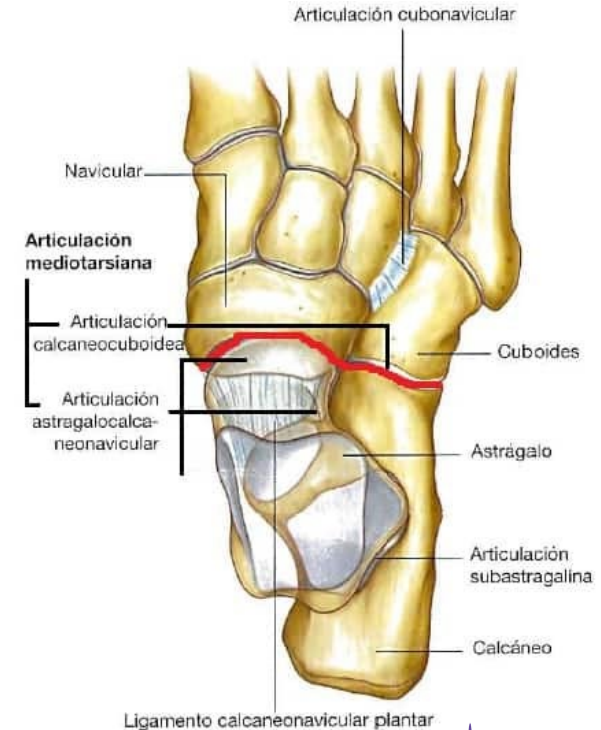

Articulación tarso metatarsiana o de Lisfranc

Las 3 cuñas y el cuboides forman un arco óseo transversal de concavidad inferior: la arcada tarsiana (cara anteriores de 1° cuneiforme, 2 y 3 cuneiforme y cuboides)

Las extremidades posteriores de los 5 metatarsianos forman tamb una bóveda transversal cóncava hacia abajo: la arcada metatarsia (facetas articulares de los 5 metatarsianos)

Esta articulación es una serie de artrodias por las cuales estos 2 arcos se unen entre sí:

- medios de unión:
 - cápsula articular (son 3)
 - ligamentos dorsales (7)
 - ligamentos plantares (4)
 - ligamentos interóseos (3)

